

Detaylı Hasta Raporu

v5.0.0

RAPOR GÖRÜNTÜLE

HASTA SEÇİN

Patient-003 (24.05.2026)

Patient-003

24.05.2026

PDF İndir

Yazdır

KLİNİK KARAR DESTEK ÖZETİ

GBM-AID

39 yaş erkek, GBM, MGMT- IDH-wt. Stupp protokolü altında.

ÖNERİLEN SONRAKİ ADIM

Tedavi yanıtı değerlendirilmeli, kontrol MR planlanmalı.

RISK	SAĞKALIM	HACİM	KPS	TEDAVİLER
NaN/100	-	-	-	2 kayıt

KLİNİK BİLGİLER

Düzenle

Yaş	39
Cinsiyet	Erkek
KPS Skoru	-
MGMT	unmethylated
IDH1	wildtype
Tedavi Protokolü	stupp
Tanı Tarihi	-
Tümör Lokalizasyonu	-
Cerrahi Tipi	GTR

PROGNOSTİK SONUÇLAR

Risk Skoru	-
Risk Sınıfı	-
6 Aylık Sağkalım	-
Tümör Hacmi	-
Nekrotik Çekirdek	-
Enhancing	-
Sferiklik	-

HASTALIK SEYRİ — ZAMAN ÇİZELGESİ

Tümör hacmi + tedavi olayları



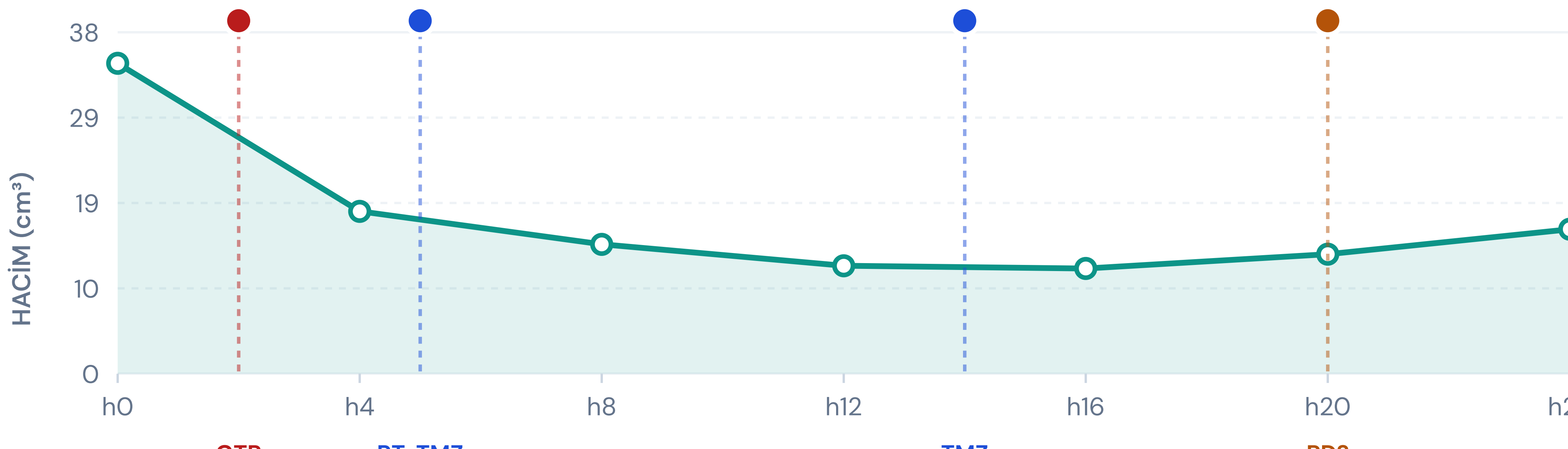

Cerrahi Rezeksiyon

CERRAHİ

Radyokemoterapi (Stupp)

TEDAVİ

TEDAVİLER

+ Tedavi Ekle

İLAÇ / TEDAVİ	BAŞLANGIÇ	DOZ	YANIT
Cerrahi Rezeksiyon	-	-	-
Radyokemoterapi (Stupp)	-	-	-

RANO TAKİP

4 zaman noktası



RANO eğilimleri: PR ≥30% azalış; PD ≥25% artış; arası SD; enhancing <5% → CR.

ZAMAN NOKTASI MR KARŞILAŞTIRMASI

4 zaman noktası

SOL — ZAMAN NOKTASI

TPO — - 126.2 cm³

SAĞ — ZAMAN NOKTASI

TP2 - PD - 39.0 cm³

EKSEN: AX COR SAG DİLİM: 106 / 191

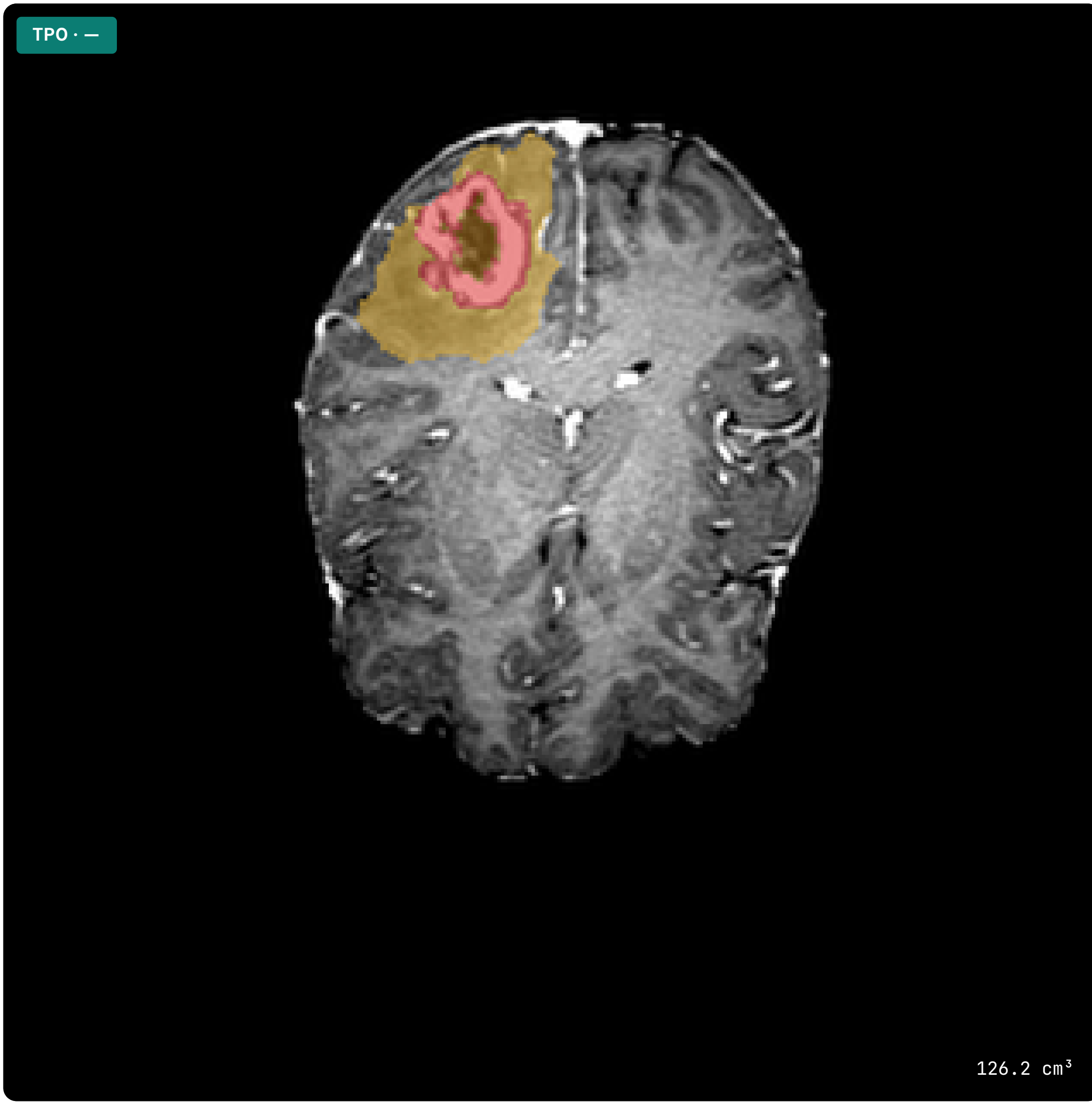

HACİM Δ

-87.2 cm³

YÜZDE Δ

-69.1%



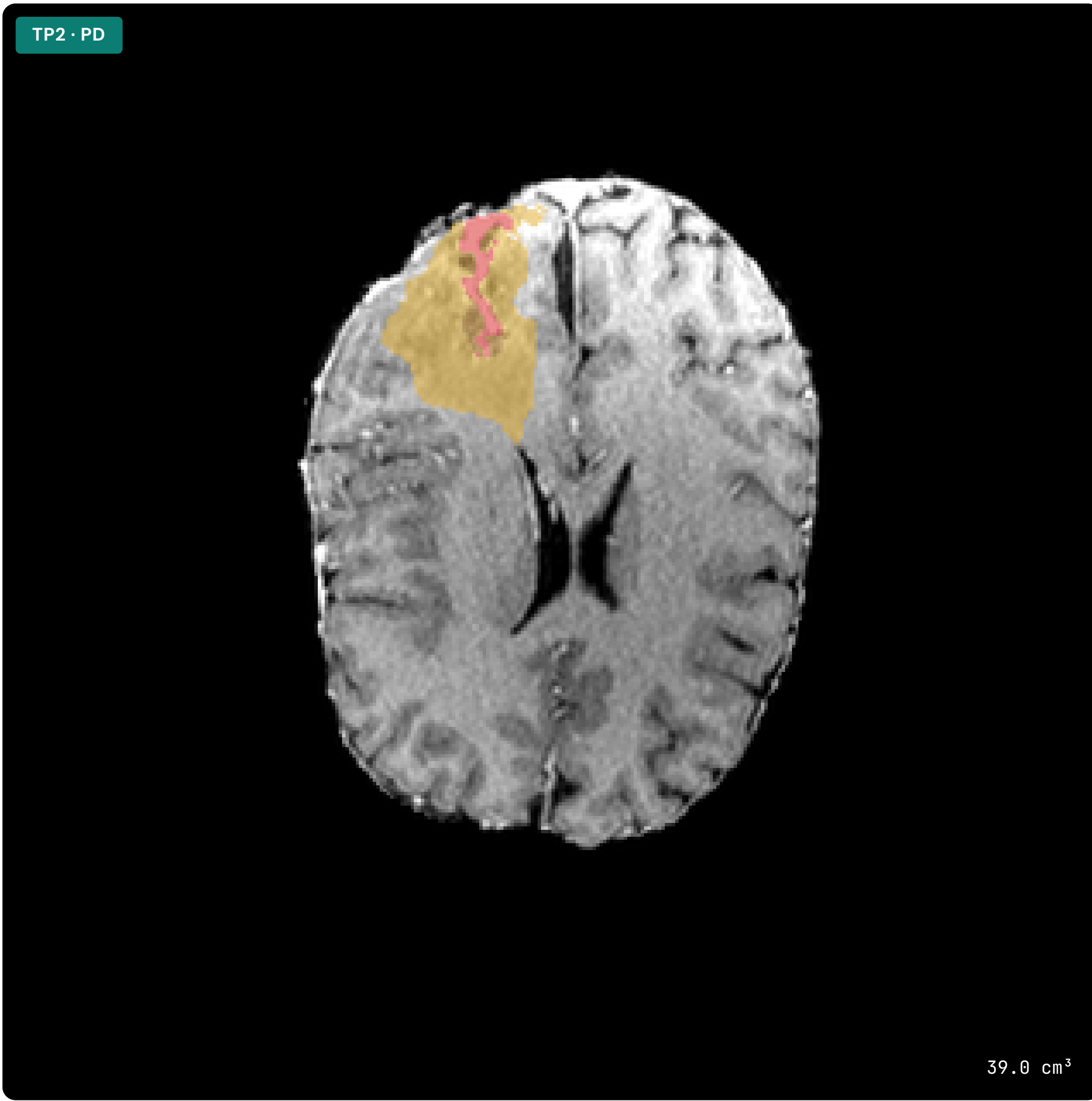

YENİ RANO

PD

TARİH ARALIĞI

→ →

KONSEY NOTLARI

0 not

Konsey notu, klinik yorum, tedavi önerisi...

0 karakter

+ Not Ekle

Henüz konsey notu yok.

TÜMÖR GÖRÜNTÜLEME

AX 77 / 154

Tıcc verisi yüklenemedi

W 100 · L 50

SEG: ct1_seg_mask.nii.gz

Aksiyel

Koronal

Sagittal

T1CE

T1

T2

FLAIR

DİLİM 77 / 154

W 1.00 L 0.50

Segmentasyon

+ Crosshair

Aa Etiketler

Çok Eksen

Sıfırla

Enhancing Nekrotik Core Ödem

Uyarı: Bu sistem klinik karar destek aracıdır. Nihai tanı ve tedavi kararı yetkili sağlık profesyoneline aittir.